

医学教育网全科主治医师考试:《答疑周刊》2024年第18期

斑秃可以发生于任何年龄阶段;白癜风皮肤损害为局限性的色素脱失性乳白色斑,大小不等,形状不一,边缘清楚,一定要注意这两个疾病。

问题索引:

1. 斑秃的特点是什么及如何治疗?
2. 儿童白癜风用什么治疗及如何诊断?

具体解答:

1. 斑秃的特点是什么?

斑秃脱发区的特点不包括

- A. 境界清楚
- B. 进展期拉发试验多为阳性
- C. 无鳞屑
- D. 炎性红斑
- E. 无瘢痕

【答案】D

【解析】斑秃皮损区皮肤光滑、无炎症,故选D。

2. 儿童白癜风用什么治疗?

儿童白癜风最好选用

- A. 紫外线光疗
- B. 外用糖皮质激素
- C. 表皮移植
- D. 人工色素文身
- E. 内服糖皮质激素

【答案】B

【解析】外用糖皮质激素是白癜风的主要治疗方法,其他选项一般应用于成年患者,故选B。[医学教育网原创]

3. 斑秃如何治疗?

关于斑秃的治疗,错误的是

- A. 去除可能诱发因素、注意劳逸结合
- B. 本病发生在老年
- C. 泼尼松龙混悬液皮内注射，每次只注射数点即可
- D. 镇静剂可以使用
- E. 可用养血生发胶囊、何首乌片等中药制剂

【正确答案】 B

【答案解析】斑秃可发生在任何年龄阶段，慢性病程，有自愈倾向，但可反复发生。内服维生素及胱氨酸片，部分患者可内服镇静剂，少数顽固者可用糖皮质激素。[医学教育网原创]

4. 白癜风如何诊断?

一男性患者，15岁，右腋下起白斑3个月，发展缓慢，无不适。体检：上述可见一白斑如图，大小约2cm×3cm，界限清楚有少许色素沉着，表面光滑，摩擦后白斑呈淡红色，局部部分腋毛变白。最可能的诊断是



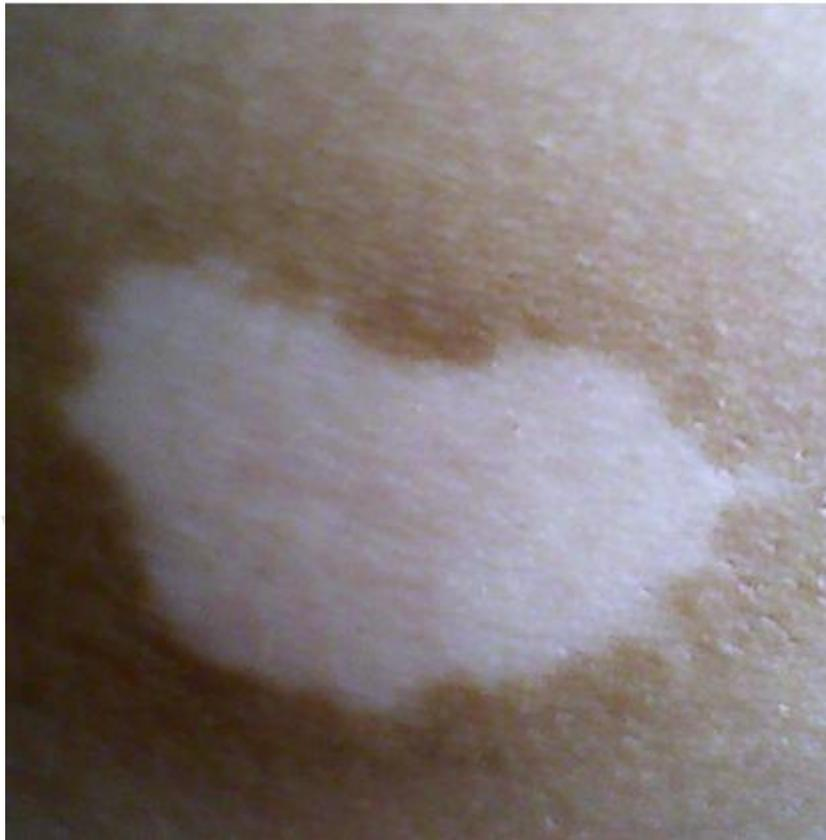

- A. 花斑癣
- B. 白癜风

- C. 贫血痣
- D. 无色素痣
- E. 继发性色素减退斑

【正确答案】 B

【答案解析】表面无鳞屑可排除花斑癣；摩擦后呈淡红色排除贫血痣；皮疹边缘有色素沉着可除外无色素痣；皮损出现前无炎症性损害及外涂药物史，可除外 E；结合临床选 B。

白癜风皮损为色素脱失斑，常为乳白色，也可为浅粉色，表面光滑无皮疹。白斑境界清楚，边缘色素较正常皮肤增加，白斑内毛发正常或变白。病变好发于受阳光照射及摩擦损伤部位，病损多对称分布。白斑还常按神经节段分布而呈带状排列。