

**医学教育网中西医执业医师《答疑周刊》2019 年第 15 期**

**【诊断学基础】**



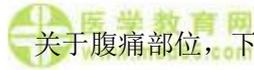

关于腹痛部位，下列叙述正确的是



A. 胃、十二指肠溃疡疼痛多在中上腹

B. 急性阑尾炎疼痛在右下腹麦氏点



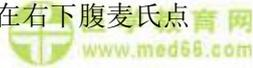

C. 小肠疾病疼痛多在右上腹



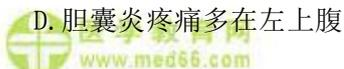

D. 胆囊炎疼痛多在左上腹



E. 肝脓肿疼痛多在中下腹

**学员提问：**为什么选 A

**答案及解析：**本题答案为 A

腹痛的部位：如胃、十二指肠疾病、急性胰腺炎疼痛多在中上腹部；肝胆疾患疼痛位于右上腹；急性阑尾炎早期疼痛在脐周或上腹部，数小时后转移至右下腹；小肠绞痛位于脐周；结肠疾病疼痛多位于下腹或左【医学教育网原创】下腹；膀胱炎、盆腔炎症及异位妊娠破裂引起的疼痛在下腹部；空腔脏器穿孔后引起弥漫性腹膜炎则为全腹痛；结核性腹膜炎、腹膜转移癌、腹膜粘连等腹痛呈弥漫性与不定位性。



故本题答案选 A。



**【中西医结合儿科学】**

下列关于小儿长骨发育的叙述错误的是

A. 3 个月左右有头状骨

B. 3 岁左右有月骨



C. 5~6 岁时有舟骨

D. 6~8 岁有下尺骨骺



E. 9~10 岁时出现豆状骨



**学员提问：**为什么选 D?

**答案及解析：**本题答案为 D。

长骨发育：临床上，婴儿早期应摄膝部 X 线片，年长儿摄左手腕骨的正位片，了解骨的发育，判断骨龄。腕部出生时无骨化中心，其出现的时间次序为：3 个月左右有头状骨、钩骨；约 1 岁时出现下桡骨骺；2【医学教育网原创】~2.5 岁有三角骨；3 岁左右有月骨；3.5~5 岁出现大、小多角骨；5~6 岁时有舟骨；6~7 岁有下尺骨骺，9~10 岁时出现豆状骨。10 岁时出全，共 10 个。故 1~9 岁腕部骨化中心的数目约为其岁数加 1。临床常测定骨龄以协助诊断某些疾病，如生长激素缺乏症和甲状腺功能低下症、肾小管酸中毒等骨龄明显延后；中枢性早熟和先天性肾上腺皮质增生症则骨龄常超前。

故本题答案选 D。

### 【中西医结合妇科学】

某患者自人工流产后，即出现长期闭经。有可能的原因是下列哪组子宫内膜遭到破坏

- A. 致密层
- B. 基底层
- C. 海绵层与基底层
- D. 海绵层与致密层
- E. 海绵层

**学员提问：**为什么选 B？

**答案及解析：**本题答案为 B。

子宫内膜分为基底层和功能层。基底层不受卵巢激素周期性变化的影响，在月经期不发生脱落；功能层由基底层再生【医学教育网原创】而来，受卵巢性激素的影响呈现周期性变化，若未受孕功能层则坏死脱落形成月经。在人工流产过程中，过多地损伤了子宫内膜基底层，则子宫内膜不能再生，这样使病人发生长期闭经。

故本题答案选 B。

### 【中西医结合内科学】

葡萄球菌肺炎的临床表现为

- A. 寒战，高热，胸痛，咳嗽，咯铁锈色痰
- B. 早期可出现肺实变体征

- C. 低热，盗汗，病程长
- D. 高热，咳嗽，脓性痰

  E. 咯粉红色泡沫痰  
www.med66.com

  医学教育网  
www.med66.com

**学员提问：**为什么选 D？

**答案及解析：**本题答案为 D。

  医学教育网  
www.med66.com

  医学教育网  
www.med66.com

葡萄球菌肺炎

(1) 症状：①院外感染起病较急，寒战、高热、胸痛、咳嗽、咯脓痰、痰带血丝或呈粉红色乳状，常有进行性呼吸困【医学教育网原创】难、发绀；②院内感染起病稍缓慢，亦有高热、脓痰，老年人症状多不典型。

(2) 体征：早期可无体征；病情发展可出现两肺散在湿啰音；病变较大或融合时可有肺实变体征。

故本题答案选 D。

  医学教育网  
www.med66.com

  医学教育网  
www.med66.com

### 【中西医结合外科学】

饮食不洁同时感受外邪易发生

  A. 疡  
www.med66.com

B. 痈

  医学教育网  
www.med66.com

C. 漏

D. 痰

E. 岩

  医学教育网  
www.med66.com

  医学教育网  
www.med66.com

**学员提问：**为什么选 B？

**答案及解析：**本题答案为 B。

恣食膏粱厚味、醇酒炙博或辛辣刺【医学教育网原创】激之品可使脾胃功能失调，湿热火毒内生，同时感受外邪则易发生痈、有头疽、疔疮等疾病。

  医学教育网  
www.med66.com

  医学教育网  
www.med66.com

故本题答案选 B。